

子育て中の皆様へ



こんな症状がお子さんに見られませんか？

「小児がんの網膜芽細胞腫」 の疑いがあります。

- 電気の下・暗がり・写真などで瞳が →

白く 透明な膜に 黄緑色に光って

 見えたりする。
- まれに斜視や弱視から発見される場合があります。

以上の症状があった場合、眼科ですぐに眼底検査を受けて下さい。
網膜芽細胞腫は、性別・人種・地域に関係なく約15,000人に1人の割合で6歳くらいまでに発症する目のがんです。



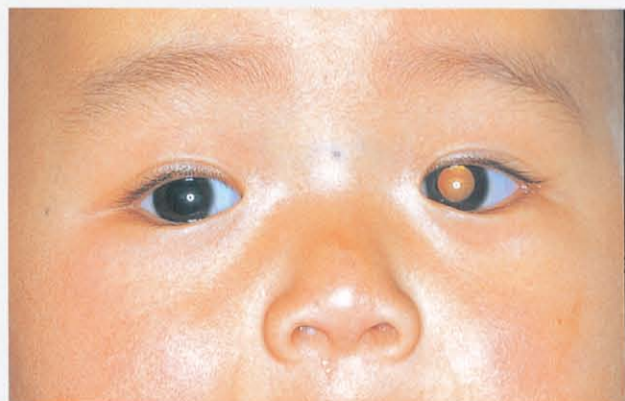

左目が斜視を伴った白色瞳孔



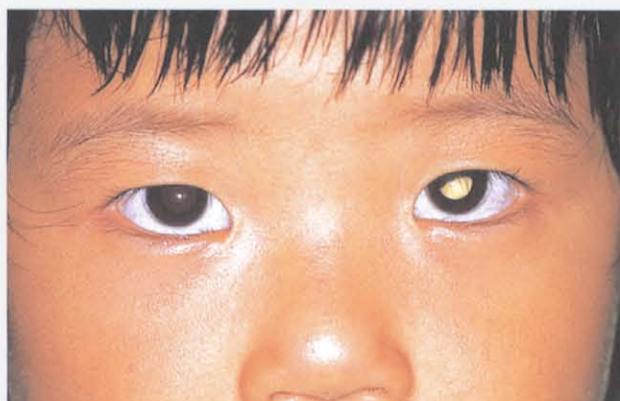

左目が白色瞳孔



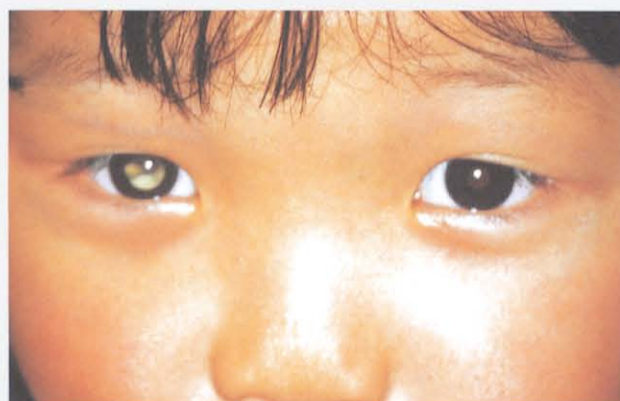

右目が白色瞳孔

網膜芽細胞腫の子どもをもつ家族の会
すくすく

<http://sukusuku20.jimdo.com/>